

ДИАГНОСТИКА РАКА ПОЛОСТИ РТА

Методика обследования полости рта

Обследование начинают с ротовой полости. С помощью одноразового шпателя и осветителя осматривают слизистую губ, щек, десен, языка. Для осмотра языка его кончик берут марлевой салфеткой и подтягивают наружу. Цель осмотра – обнаружение лейкоплакй, трещин, изъязвлений слизистой, новообразований.

Лейкоплакии выглядят как белые шероховатые налеты или плотные белые бляшки, возвышающиеся над поверхностью гладкой, розовой слизистой. Чаще они располагаются на слизистой оболочке щек. Трещины и изъязвления встречаются на боковых поверхностях языка, на красной кайме нижней губы ближе к углу рта, а также на тех участках слизистой полости рта, которые постоянно травмируются острыми краями обломанных зубов и плохо подобранными протезами. Легкая ранимость и кровоточивость этих участков подозрительна по наличию предопухолевых заболеваний.

Соскоб на цитологическое исследование с язвенной поверхности слизистой оболочки рта, кожи, нижней и верхней губы осуществляют тупым скальпелем. Полученный материал наносят тонким слоем на обезжиренное предметное стекло. При наличии на язве гнойно-некротического налета его необходимо удалить сухим ватно-марлевым тампоном. Мазки подсушивают на воздухе.



Факторы риска рака полости рта

- Курение
- Злоупотребление алкоголем
- Многократное травмирование слизистой оболочки полости рта, языка (кариозными зубами, острыми краями корней зубов, протезами и т.п.)
- Воздействие жидких смол, продуктов перегонки нефти



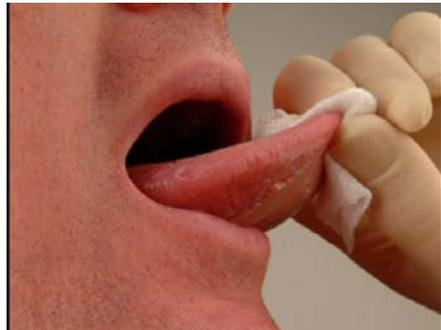

Симптомы рака полости рта

- Длительно незаживающая рана на слизистой полости рта
- Непроходящая боль в полости рта
- Пятна на деснах, языке, миндалинах, слизистой полости рта (красные или белые)
- Припухлость (утолщение) щеки
- Затруднение при жевании и глотании, ощущение инородного тела
- Онемение языка
- Затруднение движение челюстью или языком
- Припухлость на шее

Перечень предопухолевых заболеваний полости рта

- Болезнь Боуэна
- Лейкоплакия веррукозная
- Папилломатоз
- Эрозивно-язвенная и гиперкератотическая формы красной волчанки и красного плоского лишая
- Постлучевой стоматит



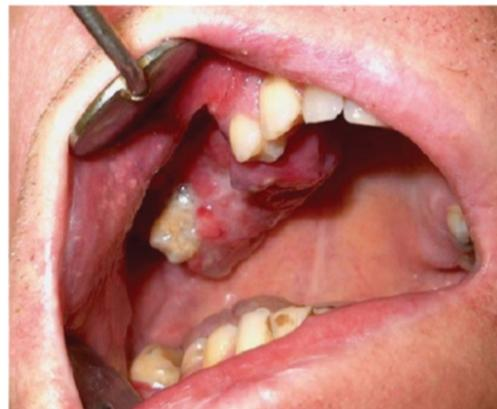

Саркома челюсти



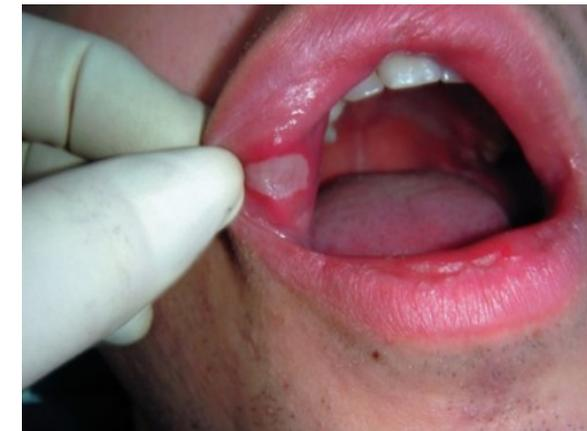

Рак полости рта